El caso del mes

Enero 2014



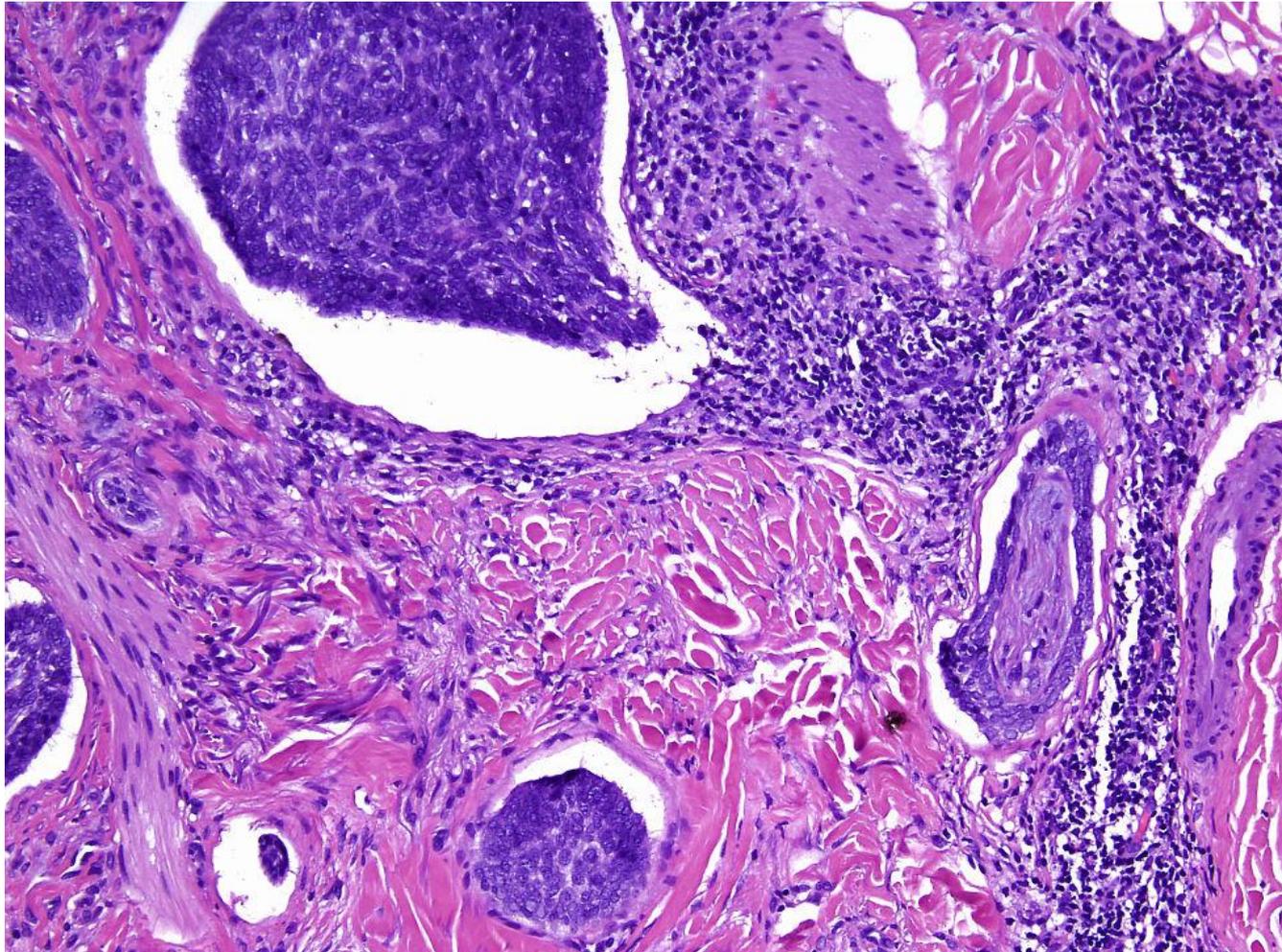

Esta proliferación basaloide con empalizadas periféricas i hendiduras entre epitelio y estroma es un típico carcinoma basocelular; pero el caso contiene, además, un hallazgo que indica agresividad local. Cual es?

El cas del mes

Efectivamente!

Tenemos una imagen muy clara de invasión perineural

No es que el tumor simplemente rodee al nervio, es que se coloca en el espacio practicamente virtual que existe entre el fascículo nervioso i el perineuro



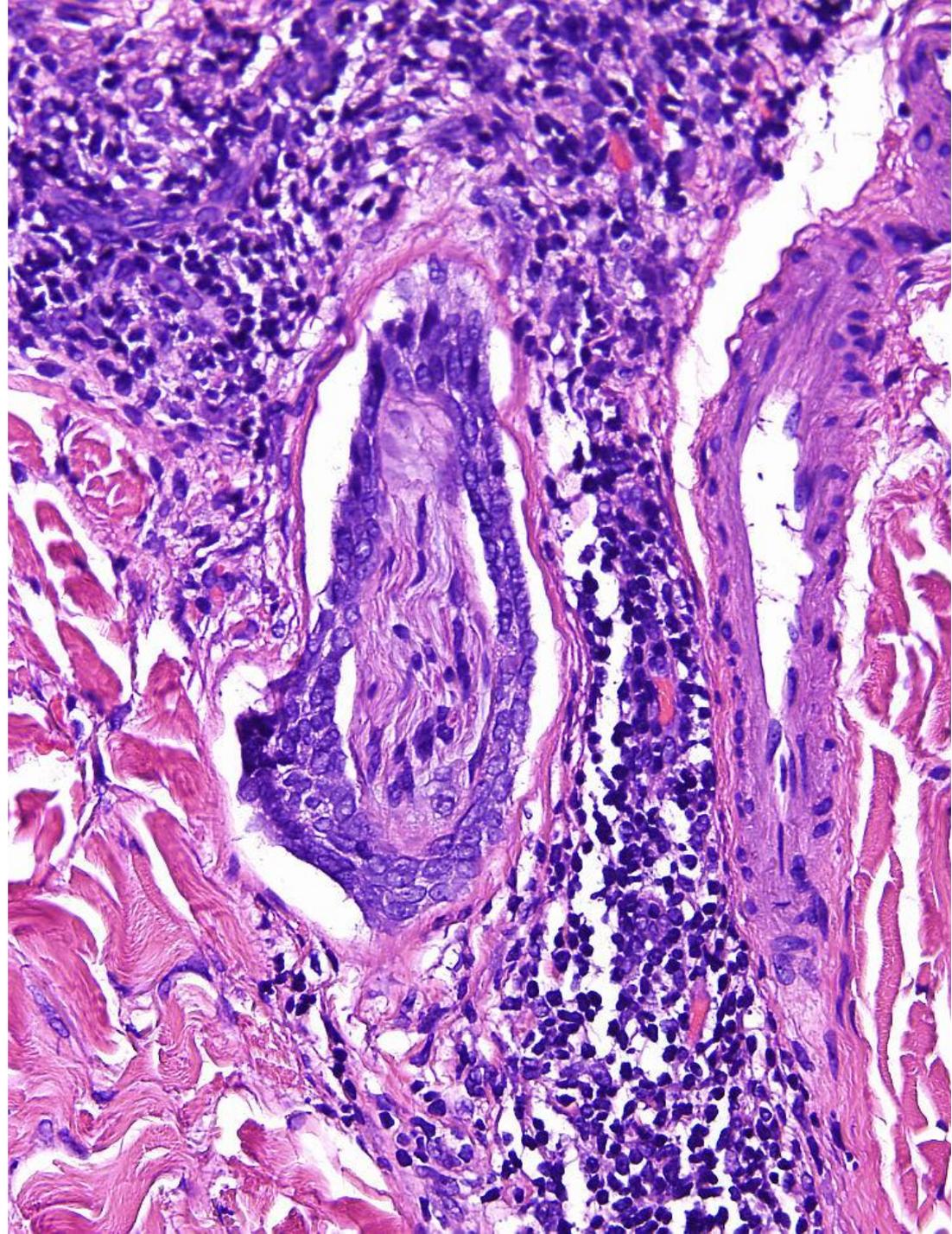

Diagnòstic

Carcinoma basocelular
con invasi3n perineural

Comentari

- Es un fen3meno mucho m3s frecuente de lo que se cree y especialmente com3n en la variante micronodular, presente en esta biopsia (adem3s del n3dulo superficial de mayor tama1o, en la base hay peque1os n3dulos sin atipia rodeados de dermis aparentemente normal)
- Conviene hacer constar este hallazgo en el diagn3stico ya que implica mayor riesgo de recidivas

